

■ 법률 칼럼

종교이민의 대안으로서의 취업2순위

최근 종교이민 수속 기간이 길어지면서 그에 대한 대안으로 취업 2순위로 영주권을 취득하는 사례가 증가하고 있습니다. 오늘은 이에 대해서 알아보도록 하겠습니다.

개신교의 경우 목회자들이 미국에서 공부를 마치고 미국의 이민교회를 섬기게 되는 경우가 많이 있습니다. 그런데 학생비자를 일할 수 있는 비자로 바꾸는 절차에 있어 선택의 문제가 생깁니다. 가장 전통적인 선택은 종교비자(R-1)를 신청하여 2년 이상 시무를 하고 종교이민(EB4)을 신청하여 영주권을 받는 것입니다. 그 동안 종교이민을 통한 영주권 취득 방법은 일반적인 취업 이민 절차에서 사전에 알아야 하는 노동승인(Labor Certification, L/C)절차가 필요 없기에 비교적 단기간에 영주권을 취득할 수 있는 수단으로서 많이 활용되었습니다.

그런데 최근 종교이민 청원서 처리 기간이 2년을 초과하면서 많은 목사님들이 최근 일반적인 취업이민 절차를 따라 영주권을 취득하고 계십니다. 즉 일반 취업이민에서 신청자가 스폰서 업체에 취직하는 것처럼 고용주인 교회나 종교기관에 취직하는 형태로 취업이민을 신청하는 것입니다.

대개 종교비자 신청자인 목사님들은 신학 석사학위 이상을 소지한 경우가 많으므로 취업이민 2순위가 가능한 경우가 많습니다. 그래서 2순위 취업이민이 종교이민의 대안으로 각광을 받고 있습니다. 2순위 취업이민의 경우 추가로 L/C 절차를 밟게 되더라도 종교이민 신청과 처리 기간이 큰 차이가 없습니다. 게다가 일반 취업이민의 경우 종교

이민과 달리 종교비자 소지자로서 2년 이상 시무한 기록이 없어도 바로 영주권 수속을 시작할 수 있기 때문에 영주권을 받는 시기가 그만큼 빨라집니다. 이민청원서는 동시에 두 개 이상 동시에 접수하는 것이 가능하기 때문에 종교이민청원서(I-360)가 접수되어 있는 동안에도 문제 없이 일반취업이민(EB2) 절차를 중복으로 진행할 수 있습니다.

이처럼 현장 실사나 오랜 대기 기간에 대한 부담없이 짧은 기간에 영주권을 취득할 수 있는 2순위 취업이민은 종교이민의 좋은 대안이 될 수 있습니다. 하지만 이민국에 스폰서 교회를 일반 고용주로 심사하기 때문에 재정 능력을 검증용 IRS에 제출된 공신력이 있는 서류로 증명하기를 요구하고 있고 노동 조건도 까다롭게 심사를 합니다. 이점을 유의하셔야 합니다. 그래서 교회의 재정 상태가 좋은 경우에만 취업 2순위로 진행을 하도록 권고 드립니다. 그러므로 방금 말씀드린 주의 사항과 장단점들을 잘 고려하여 취업이민을 종교이민 대안으로 선택하기 바랍니다.

그리고 또 최근 2년 이상 기간이 소요되던 종교이민 청원서 처리 기간이 6개월 미만으로 단축되고 있어서 그 점도 잘 고려를 하여 취업 2순위를 종교이민의 대안으로 선택하시기 바랍니다.

Law Offices of
Joseph KW Choen
천관우 변호사

● LA Office: (213) 232-1655
● OC Office: (714) 522-5220

매주 첫째주 월요일 라디오 코리아 이민상담 진행



■ 치과 칼럼

심미 임플란트 치료 II



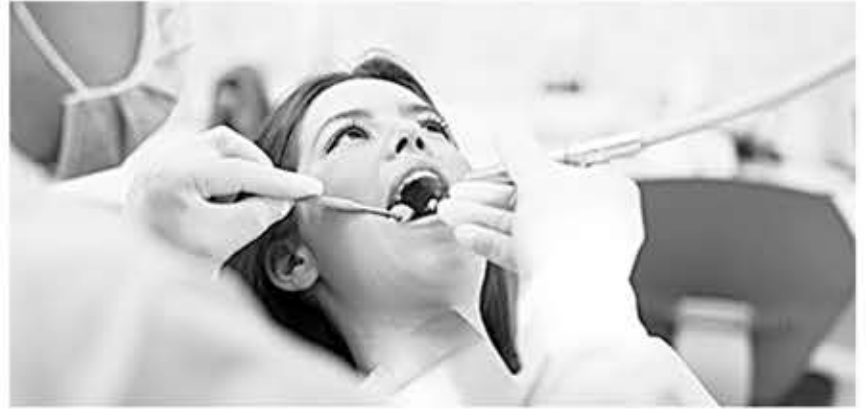

▶ 1433호에서 이어집니다.

한편 치아 주변 조직의 파괴가 많은 경우 뼈이식을 먼저 하게 되는 경우가 많습니다. 이 경우 임플란트 즉시 식립술이나 발치와 보철술로 얻을 수 있는 조직 보존량은 떨어진다고 알려져 있습니다. 특히 조직 상실이 수직 방향으로 일어난 경우는 조직의 재형성이 거의 불가능하다고 알려져 있습니다. 그러다 보니 뼈이식이나 연조직의 이식은 수평 방향 조직 상실 부위에 국한해서 시행하고 있습니다. 치아의 협측골은 아주 얇은 경우가 많기 때문에 작은 자극이나 감염에도 쉽게 파괴되는 경향이 있습니다.

그 결과 발생하는 조직 변화는 수평적으로 합몰되는 형태를 보입니다. 이런 변화는 뼈 이식이나 뼈이식과 함께 연조직 이식을 통해서 해결하려는 시도가 많이 있어왔고 좋은 결과들을 보이고 있습니다.

하지만 수직적인 변화의 경우는 또 다른 해결법을 모색해야 합니다. 조직 상실이 수직적으로 일어나긴 했지만 그 양이 작은 경우 혹은 임플란트 치료 후 잇몸의 퇴축으로 인해 발생하는 잇몸 선의 비대칭은 임플란트 주변 치아에 심미적인 치료를 하여 임플란트 보철물과의 조화를 맞추도록 하고 있습니다.

예를 들어 임플란트 치료 후 수복 보철치아의 길이가 상대 대칭 치아보다 약 1mm 정도 길어서 심미적으로 비대칭이

눈에 띄게 보이게 되는 경우가 있다고 했을 때 이 상실된 잇몸의 재생을 시도하기 보다는 상대 대칭 치아의 잇몸선을 수술적으로 조절하여 임플란트 보철물의 잇몸선과 대칭, 조화를 이루도록 합니다. 물론 대칭 치아에 심미적으로 보철물 제작하여야 하는 경우가 많습니다.

만일 수직적인 조직의 파괴량이 많아서 조직 재형성법이나 주변 치아의 심미 보철을 통해서도 해결이 되지 않을 경우라면 수술법으로 해결할 수가 없기 때문에 보철 치료를 통해서 해결책을 제시하고 있습니다. 흔히 세라믹이라고 하는 도재를 사용하여 치아와 유사한 색을 지닌 보철물을 제작하는데 이 도재로 제작한 보철물의 잇몸 부분을 주변 잇몸 색과 유사한 색을 입혀서 제작하여 심미성을 회복하게 됩니다.

임플란트 심미 치료는 잇몸과 주변 뼈의 세밀한 검사와 판단을 통해서 철저히 준비하고 예측하지 못한 결과가 발생했을 경우 그 대책에 대해서 충분히 논의된 후에 결정하는 것이 나중에 당황스러운 결과를 피할 수 있는 방법이라고 하겠습니다.

YON DENTAL GROUP
Gene H. Park DDS, MS
한인 치주 임플란트 수술 전문의

Garden Grove Office: (714) 530-1948
Fullerton Office: (714) 519-3932



프리미어 공인세무 그룹

세금보고 미국 전 지역 서비스

- 세금보고
- 법인설립
- 해외자산보고
- 연체세금 해결
- 세무감사대행
- 상속, 증여세금보고



PREMIER TAX GROUP (714)530-2033
8942 Garden Grove Blvd. #203, Garden Grove, CA 92844

각종 세금 관련 상담 및 문의
info@isemusa.com
taxcapital@gmail.com