

■ 법률 칼럼

최근 이민 소식

1. 추가서류 요청, 재심 및 항소에 대한 답변 기한 60일 연장 조치 재연장

지난 9월 24일에 이민국은 추가서류 요청, 거절에 대한 재심 및 항소 기간을 30일(서면 통보 33일)에서 60일로 연장했던 지난 2020년 3월의 조치를 2022년 1월 15일까지 연장한다고 발표했습니다. 이민국이 2022년 1월 15일까지 발부한 추가서류 요청, 거절 편지(재심/항소대상)에서 9월 11일까지 60일 연장 조치가 적용된다고 발표했습니다.

이에 따라 2022년 1월 15일 이전까지 발급된 다음 통보서에 대한 답변 기한이 60일까지로 연장됩니다.

- Requests for Evidence (추가서류 요청)
 - Notices of Intent to Deny (거부의향서)
 - Notices of Intent to Revoke(이미 승인해준 케이스 대한 철회 의사 통보서)
 - Filing date requirements for Form I-290B, Notice of Appeal or Motion (거절된 케이스에 대한 재심 항소서 제출 기한)
- 답변서를 제출하시는데 참고하시기 바랍니다.

2. 영주권 조건부 해제 신청 시 임시영주권 연장 기간 18개월에서 24개월로 연장

이민국(USCIS)은 지난 9월 4일부터 조건부 영주권 조건 해제 신청 시 접수증에 영주권 18개월 동안 연장되었다는 것을 명시해 왔고 이 접수증이 2년 임시영주권이 정식 영주권으로 승인될 때까지 18개월 동안 더 연장되었다는 증거로 사용되어 왔었습니다. 그래서 2년이 만기가 지난 영주권과 이 접수증을 함께 가지고 고국을 방문했다가 미국으로 돌아올 수도 있습니다.

그런데 지난 9월 24일 이민국은 18개월 연장 기간을 24개월 늘리겠다고 발표했습니다. 따라서 9월 4일 이후부터 접수된 조건부 연장 케이스들은 모두 24개월 임시 영주권이 연장되었다는 내

용의 접수증을 받게 되었습니다.

그리고 이민국은 9월 4일에 케이스가 접수된 경우에도 24개월 연장이 명시된 접수증을 새로 발급해 주겠다고 발표했습니다.

3. 시민권자 자녀의 부모 초청 시 영주권 인터뷰 증가

2019년 중반 이후부터 시민권자 자녀가 부모를 초청하는 경우 인터뷰 없이 대부분 영주권이 승인이 되어왔습니다.

그런데 최근 그 경향이 변화되고 있는 것이 감지되고 있습니다. 8-9월의 경우 시민권 자녀가 부모를 초청하는 경우 그리고, 시민권자 부모가 미성년 자녀를 초청하는 경우 많은 경우 인터뷰가 잡혔습니다. 참고하시기 바랍니다.

4. 2021년 10월 영주권 문호

영주권자의 배우자와 미성년 자녀들의 영주권 케이스는 10월에도 오픈 상태입니다. 이에 따라 영주권자가 결혼을 하시는 경우 그 배우자 분들은 영주권 청원서(I-130)와 신청서(I-485)를 모두 동시 접수하실 수 있습니다. 그리고 영주권자의 21세 미만 미성년자녀도 대기 기간 없이 바로 영주권 청원서(I-130)와 영주권 신청서(I-485)를 바로 접수하실 수 있습니다. 영주권자 배우자 그리고 영주권자 미성년 자녀분들은 접수를 서두르시기 바랍니다.

그리고 취업 3순위도 오픈 상태를 유지하여 폼이 승인되면 바로 영주권 청원서(I-140)와 영주권 신청서(I-485)를 동시 접수하실 수 있습니다. 취업이민 전 순위가 모두 오픈 상태를 유지하고 있습니다.

Law Offices of
Joseph KW Choen
천관우 변호사

● LA Office: (213) 232-1655
● OC Office: (714) 522-5220

매주 첫째주 월요일 라디오 코리아 이민상담 진행



■ 치과 칼럼

임플란트 실패와 대책

최근 임플란트 시술이 많이 이루어지고 있습니다. 임플란트 치료가 높은 성공율을 보이는 것이 사실입니다. 다만 그렇다고 100% 성공한다고 보장할 수 없습니다.

임플란트의 성공률을 보면 임플란트 치료가 끝난 후 1년 내가 약 95% 정도입니다. 일단 이 기간이 지나면 임플란트 주위 뼈의 성숙도가 기존 뼈의 성숙도와 유사할 정도로 치유되어 저작 스트레스를 견디는 능력이 높아져 아주 낮은 실패율을 보입니다. 약 30년동안 5%의 실패를 보인다고 하니 거의 문제가 없다고 보시면 될 것입니다.

여기서 성공률을 얘기할 때는 뼈에 식립된 임플란트 자체를 얘기하는 것입니다. 만일 임플란트 지지체나 크라운에 문제가 생기는 것은 대개 재제작이 가능하기 때문에 임플란트의 성공률과는 관계가 없는 것으로 생각합니다.

아직 왜 임플란트가 실패하는지 명확하게 알려져 있지는 않지만 비숙련된 임플란트 식립 시술, 치유 초기 단계에서의 과도한 저작 압력, 그리고 부적절한 치태 관리 능력으로 인한 감염 등이 원인 인자로 고려되고 있습니다.

보통 임플란트 실패라고 하면 뼈의 파괴를 동반합니다. 성공적인 임플란트는 임플란트 표면에 뼈가 긴밀하게 자라들어와 임플란트를 단단하게 잡는 현미경 소견을 보입니다. 그런데 어떤 이유이건 임플란트가 실패하는 경우는 뼈의 파괴가 일어나고 이 파괴된 공간으로 연조직이 자라 들어오는 모습을 보입니다. 결국 뼈가 임플란트를 단단히 잡아 주어야 하는데 잇몸 조직이 임플란트와 뼈 사이에 자라들어와 임플란트가 흔들리는 것을 많이 보게 됩니다.



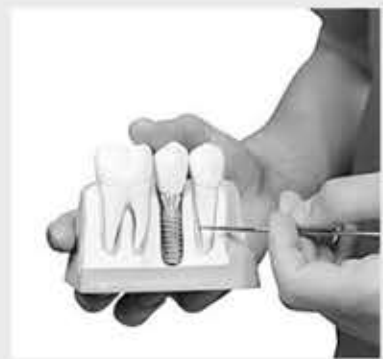

이 양상은 감염보다는 유해한 과부하가 임플란트를 통해 초기 치유되고 있는 뼈에 가해질 때나 숙려되지 못한 시술로 임플란트가 식립 뼈에 삽입 구멍을 낼 때 드릴에 의해 과도한 마찰열이 가해지거나 식립 구멍 부적절하게 만들어질 경우에도 나타납니다.

임플란트가 실패할 경우 뼈의 파괴 양상이 임플란트 표면을 중심으로 약 1-2mm 정도 일어나게 되는데 임플란트를 식립할 부위 뼈의 양이 충분한 경우라면 실패가 일어난 부위의 주변이 뼈로 둘러싸이는 환경이 대개 만들어지기 때문에 가능하다면 좀 더 큰 임플란트를 심거나 가능하지 않은 경우 뼈이식 후 약 3-4개월 후에 다시 임플란트 식립을 시도하게 됩니다.

이런 경우들은 치료 기간이 좀 더 길어질 뿐 사실 다시 임플란트 식립을 시도할 수 있기 때문에 큰 문제로 여기지 않습니다.

▶1389호에서 계속됩니다.

YON DENTAL GROUP
Gene H. Park DDS, MS
한인 치주 임플란트 수술 전문의
Fullerton Office: (714) 519-3932




Kim's Handyman 리모델링전문

페인트/ 부엌
화장실/ 마루
타일/ 캐비닛
윈도우/ 지붕수리
전기/ 플러밍
각종 리모델링

작은일도 합니다!

Kim's Handyman
562.833.0766

Home Remodeling