

■ 법률 칼럼

최근 이민 경향과 관련 된 이민 상식 및 주의사항

1. 시민권 신청시 주의사항

최근 시민권이 거절되는 사례가 빈발하면서 시민권 신청 시 주 사항에 대한 문의가 폭주하고 있습니다. 이와 관련해서 최근 문제가 되고 있는 이슈에 대하여 알려드리겠습니다.

문제가 많이 되고 있는 경우는 입·출국 너무 잦은 경우입니다. 영주권 취득 후에 지난 5년간 30개월 이상 미국에 체류했고 또 시민권자와의 결혼으로 영주권을 취득한 후 지난 3년간 18개월 이상 미국에 체류를 했고 지난 5년간 한번에 1년 이상 해외에 체류를 하지 않은 경우에는 출입국이 너무 빈번하다는 이유로 케이스를 거절할 수는 없습니다. 하지만 이 경우에는 이민관이 인터뷰 시 질문을 까다롭게 할 수 있어서 주의가 요청됩니다. 그리고 한번에 1년 미만으로 해외체류를 했더라도 6개월 이상 한번에 해외에 체류를 한 적이 있는 경우에는 이민관이 영주권을 포기할 의도 있었던 것으로 보고 영주권을 포기할 의사가 없었다는 것을 증명할 수 있는 서류를 요청할 수 있으므로 이에 대한 준비를 해야 합니다. 영주권을 포기할 의사가 없었다는 것을 보여줄 수 있는 서류에는 지난 5년간 또는 3년간의 리스계약서, 부동산 등기(Deed), 건강보험 기록, 배우자가 미국에 거주하고 있었다는 기록 등이 있습니다.

2. 시민권자와 결혼을 통한 영주권 신청시 결혼의 증거

결혼의 증거로 이민국에 제출해야 하는 서류는 일반적으로 미국에서 혼인을 한 경우에는 Marriage Certificate입니다. 많은 분들이 결혼을 하고 영주권 신청서를 바로 접수하고 싶어합니다. 이런 경우에는 결혼증서가 나올때까지 4-6주를 기다는 대신에 주례자, 증인 서명이 있는 라이선스를 먼저 이민국에 보내고, 영주권 인터뷰 시에 정식 결혼증명서를 가지고 가면 됩니다. 이민국이 확인을 원하는 정보는 결혼 날짜와 결혼장소이므로 이 정보가 잘 기입되었는지 꼭 확인을 하기 바랍니다.

3. 노동허가증(Employment Authorization Document)의 연장

영주권 대기 기간이 길어지면서 노동허가증(EAD)을 연장해야 하는 case가 많아지고 있습니다. 노동허가증으로 일하는 경우, 많은 경우에 인사부(Human Resource)에서 노동허가증이 만료되기 전에 연장된 노동허가증의 제시를 요구합니다. 그래서 노동허가증 카드 만료 180일 전에 미리 연장을 신청할 것을 권고드립니다. 그리고 카드가 만료된 경우에는 만료된 카드와 노동허가증 연장신청접수증을 함께 제출하면 법적으로 180일간 노동허가증이 자동 연장된 것으로 간주됩니다. DMV에도 만료된 EAD 카드와 접수증을 보여주면 운전면허를 180일간 연장해 줍니다.

4. 최근 이민 단신

- 1) 취업영주권 10월부터 다시 문호 오픈 (2-3순위) - 7월 말 8월, 9월에 취업영주권 인터뷰를 하고 문호가 닫혀서 대기중이었던 케이스들이 10월 들어서 승인되고 있습니다.
- 2) 취업이민 영주권 인터뷰 시 재학학교에 대한 질문 여전히 어려움 - Santa Ana Office - 학교별 리포트 작성 강화되고 있습니다. LA Office도 비슷합니다.
- 3) 종교이민 (I-1360) : 심사가 강화되어 처리 기간 길어지고 추가서류 요청 빈발하고 있습니다.
- 4) 취업이민 관련 처리 시간
적정임금(Prevailing Wage) 결정: 111일
Perm L/C 결정: 78일 (Audit 없는 경우)

Law Offices of
Joseph KW Choen
천관우 변호사
● LA Office: (213) 232-1655
● OC Office: (714) 522-5220



매주 첫째주 월요일 라디오 코리아 이민상담 진행

■ 치과 칼럼

치과 임플란트로의 접근

“이가 없으면 무엇으로 살지?”
“잇몸으로 살지.”

누구나 한 번쯤 이 얘기를 들어 본 적이 있을 것입니다. 지금은 어쩌면 썰렁한 개그처럼 들리는 얘기인지 모르지만 옛날에 치과라는 분야가 없었을 때 이 말은 당연한 상식이었을지도 모릅니다. 세라믹이 개발되어 치과 진료에 일반적으로 사용되기 전인 1970년 대에는 금속이 크라운을 만드는 주재료여서 앞니처럼 심미적인 자연스러움을 요구하는 부위에 사용하는 데 애로가 많았습니다. 당시 최대한 금속의 시커먼 색이 보이지 않게 하려는 방법으로 창문의 창틀을 응용한 크라운 제작이 주종을 이루었습니다.

하지만 1980년 대 들어서 재료 공학의 발전으로 세라믹이 치과계에 소개되면서 심미치과 분야에 획기적인 전환을 가져왔습니다. 파절 되기 쉽다는 세라믹의 단점이 기술력으로 보완되면서 이제는 심미치과 분야뿐 아니라 기능이 강조되는 어금니 부위에도 사용되고 있습니다. 지금은 심미적 요구가 큰 부위에 금속 색이 드러나는 치료법은 거의 선택하지 않고 있습니다. 오히려 세라믹이나 합성수지처럼 자연치아 색을 가까이 재현해 낼 수 있는 재료를 고려하는 것이 당연시 되고 있습니다. 이처럼 과학과 의학 기술의 발전에 따라 최선의 선택으로 여겨지던 것이 역사의 뒤안에 묻히고 새로이 개발된 방법이 그 자리를 메우는 것을 종종 보게 됩니다.

예전에는 이가 없는 경우 틀니를 만들어 잇몸 위에 얹어 사용하는 것이 당연하게 여겨졌습니다. 그 당시에는 상실된 이를 대신할 잇몸이 무척이나 중요했을 것입니다. 시간이 흐르면서 틀니를 받치던 잇몸은 반복적으로 무리를 주는 힘을 견디지 못하고 점점 무너져내려 결국 틀니를 견고하게 떠받치지 못하게 될 정도가 되기도 했습니다. 이 같은 결과로 기존 틀니가 제대로 맞지 않아 새로운 틀니가



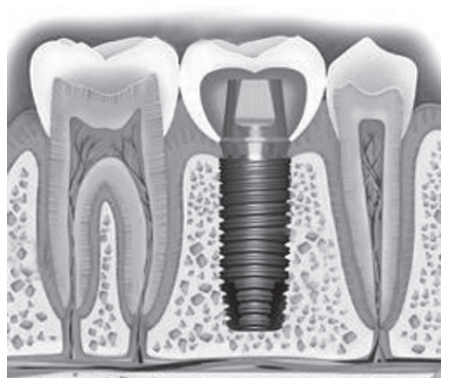

필요하고 새로운 틀니에 의해 잇몸과 턱뼈가 계속해서 무너져 내리는 악순환을 통해 결국 틀니조차 사용할 수 없을 단계까지 이르기기도 했습니다.

주변 잔존 치아가 튼튼하고 상실된 치아의 수가 몇 안 되고 주변 치아가 건강한 경우 그 치아들을 이용해서 상실된 치아 기능을 복원하는 치료법이 있습니다. 고정성의치라고 하는데 보통 브릿지라고 합니다. 이 치료법은 상실 부위 주변 치아들을 삭제하여 크라운이 들어갈 수 있도록 하고 그 사이에 가치를 넣어 제작하는 방법입니다. 고정성이기 때문에 밤낮으로 넣었다 뺐다 반복할 필요가 없습니다. 이 방법은 주변 치아가 상실된 치아들의 기능을 나눠 짊어질 만큼 튼튼하지 못하거나 상실치아의 수가 너무 많아 잔존 치아들만으로 저작력을 감당할 수 없는 경우에는 사용할 수 없습니다. 부분 틀니가 대안으로 제시되곤 하지만 이 또한 잔존치아가 건강하지 못할 경우에는 제한이 많습니다.

▶ 1289호에서 계속됩니다.

YON DENTAL GROUP
Gene H. Park DDS, MS
한인 치주 임플란트 수술 전문의
Garden Grove Office: (714) 530-1948
Fullerton Office: (714) 519-3932



SC FOOT AND ANKLE
CENTER

scfootnankle.com

강현국 김상엽 발&발목 전문센터

Southern California Foot and Ankle Center

- 전문 발&발목 질환 진료과목 -

- 발 통증 (Plantar Fasciitis)
- 평발 (Flat Feet)
- 무지외반증 (Bunion)
- 작은발가락 기형 (Hammer toe)
- 당뇨병성 질환 (Diabetic Ulcer, Neuropathy)
- 내성 발톱질환 (Ingrown Toenail, Fungal Toenail)
- 신경종 (Neuroma)

- 발통풍 (Gout Attack)
- 발.발목 골절 (Foot and Ankle Fracture)
- 사마귀 (Plantar Warts)
- 무좀 (Athlete's Foot)
- 아킬레스 건염 (Achilles Tendonitis)
- 발 성형수술 (Foot Plastic Surgery)
- 소아 안짱다리 교정 (Intoe gait)

Medi-Cal
0세부터 20세까지

강현국

Hyun Kang DPM

University of California, Irvine BS
Medical Education: School of Podiatric Medicine at Barry University
Residency: Kendall Regional Medical Center, Trauma Surgery Center
Hospital Affiliation: La Palma Intercommunity Hospital, West Anaheim Medical Center

김상엽

Sang Kim DPM

University of California, Irvine BS
Medical Education: School of Arizona Podiatric Medicine at Midwestern University
Residency: Bridgeport Hospital Yale New Haven Health
Hospital Affiliation: La Palma Intercommunity Hospital, West Anaheim Medical Center

★ 레이저 곰팡이 발톱 치료 Special ★

각종 보험 PPO, HMO, Medicare, 저렴한 Cash Plan

LA 213)352-1090

520 S. Virgil Ave Suite 105
Los Angeles CA 90020

OC 714)735-8588

5451 La Palma Ave. Suite 26
La Palma, CA 90623

FAX 562)249-8443

TALK ID : scfoot
scfootnankle@gmail.com

LA 월~금 9am-1pm / 2pm-6pm 토 9am-2pm
OC 월~금 9am-12pm / 1pm-5pm 토 9am-2pm