

■ 법률 칼럼

취업비자 (H-1B)

4월부터 접수가 시작되는 취업비자 (H-1B)에 대해서 알아보도록 하겠습니다. 2015년 4월 1일에 2019 회계연도에 할당된 65,000개의 취업비자 신청이 시작됩니다.

최근 미국의 경기회복 이후, 매년 조기 마감에 예상되고 있어 취업비자를 생각하고 계신 분들은 빨리 신청 준비를 시작하셔야 합니다.

또 지원자들 중 컴퓨터 추첨으로 뽑힌 분들에게 한에서 취업비자 승인 심사를 하고 있어 추첨에서 탈락하셨을 경우에 대비한 준비도 하셔야 합니다.

1) 취업비자란?

취업 비자는 고용주로 하여금 학사학위 이상이나 그에 준하는 지식을 가진 외국인 전문인력을 고용할 수 있는 기회를 주는 것을 목적으로 하는 비자입니다. 이 비자를 취득한 분은 취업비자를 통한 고용을 계속 유지하시지만 하면 연장을 통해 6년까지 미국에 체류하실 수 있습니다.

또한 취업 비자 기간 중에 취업 영주권이 신청된 경우 취업 영주권 신청 1단계 (Labor Certificate)을 신청한 지 1년이 지나면 설정 취업비자로 미국에 있는 지 6년이 지나더라도 1년씩 취업 비자를 계속 연장할 수 있습니다.

취업 비자의 장점은 고용주 회사에서 능력을 인정받는 경우 자신의 커리어를 쌓아가면서 자연스럽게 회사의 스폰서를 받아 영주권을 취득할 수 있다는 것입니다.

2) 신청조건

취업비자를 신청하기 위해서는 다음3가지 조건들을 충족하여야 합니다.

첫째, 신청자는 최소한 학사 학위를 가지고 있어야 합니다.

신청자가 4년제 대학의 학사학위를 가지고 있지 못한 경우에는 그 학사학위와 관련된 해당 경력 기간을 고려하게 됩니다. 일반적으로 3년의 직장 경력을 대학 1년 공부에 준하는 것으로 산정합니다.

예를 들어 컴퓨터 관련 2년제 전문대 학



위를 가진 분이 6년의 컴퓨터 프로그래머 경력을 가지고 계신 경우 그 경력의 6년을 대학 2년 교육으로 산정하여 전문대 2년에 경력을 통해 산정된 대학교육 2년을 포함시켜 4년제 대학을 졸업한 것으로 계산할 수 있습니다.

또한 미국이 아닌 다른 나라에서 학사 학위를 받은 경우에는 취업비자를 신청하기 전에 미국 교육 평가 기관으로부터 교육 평가 (Education Equivalency)를 받아 미국 대학에서 학사학위를 받은 것과 동등하다고 인정을 필요로 합니다.

그리고 대학 전공이 취업 비자를 스폰서한 회사에서 하게 될 일과 부합되어야 합니다.

둘째, 신청인이 행하고자 하는 직무가 학사학위를 요구하는 직종 (Specialty Occupation)이고 신청인의 대학 전공과 부합되어야 합니다.

셋째, 취업비자를 스폰서하는 회사는 노동청에서 책정한 평균 임금을 줄 수 있는 능력을 보여주어야 합니다. 특히 신설 회사가 취업비자를 스폰서할 경우에는 세금 기록이 없기 때문에 회사 은행 잔고 증명서 등 다른 재정 서류를 준비하여야 합니다.

▶ 다음호에 이어집니다.

Law Offices of Joseph KW Choen
천관우 변호사

- LA Office: (213) 232-1655
3600 Wilshire Blvd, #1227
Los Angeles, CA 90010
- OC Office: (714) 522-5220
6281 Beach Blvd, #300
Buena Park, CA 90621



매주 첫째주 월요일 라디오 코리아 이민상담 진행

■ 치과 칼럼

잇몸 질환과 임플란트 치료

치주질환, 소위 풍치라고 불리는 질환은 치아 상실의 주요 원인 중 하나라는 것은 잘 알고 계실 것입니다. 이 치주질환은 대개 80% 이상이 만성질환이기 때문에 오랜 기간 동안 서서히 진행되는 특징을 가지고 있고 심각한 상태에 이르기까지 아무런 증상이 없이 진행됩니다.

치주질환이 진행되면 치아 주위 뼈의 파괴를 동반하게 되고 이를 방지해야 할 정도에 이르면 심각한 정도의 골 파괴를 동반합니다.

만성 치주질환은 잇몸이 퇴축되는 현상도 같이 나타나곤 하는데 잇몸 퇴축은 치주질환이 진행되다가 잇몸 치료에 의해 질환 원인이 사라져 염증이 가라앉으면서 다시 건강한 잇몸 상태로 되돌아가게 되면 치주 지지골 쪽으로 퇴축되게 됩니다.

이 퇴축 현상은 각화치은이라고 부르는 치아 주위 잇몸 조직의 상실이 같이 일어나게 됩니다. 각화치은은 외부에서 오는 스트레스에 어느 정도 견딜 수 있도록 되어 있고 많은 부분들이 치주골에 단단히 부착되어 있어 음식을 씹는 다든지 말을 하면서 일어나는 입술이나 뺨 근육의 움직임에 잇몸 조직이 동조하지 않도록 되어 있습니다.

이 각화치은은 분홍빛을 띠고 있으며 하방으로 붉은 색의 잇몸으로 연결되어 있습니다. 이 붉은 색의 잇몸은 쉽게 움직이도록 되어 있어 구강 근육의 움직임으로 인해 발생하는 긴장도를 완화시키는 작용을 합니다.

잇몸질환으로 잇몸 퇴축이 일어나고 계속 반복되는 질환의 발생과 치유로 상당량의 잇몸 퇴축이 일어나면 스트레스에 저항력이 강한 각화치은이 상실됩니다. 결국 잇몸 질환으로 인해 이를 받거나 하게 되면 아주 중요한 두 조직을 잃게 되는게 첫 번째는 임플란트 식립에 아주 중요한 잇몸 뼈의 상실이고 두 번째는 스트레스 저항을 담당하



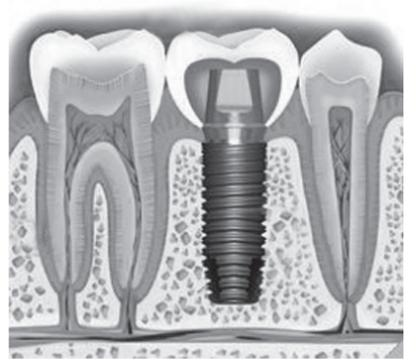

는 각화치의 상실입니다. 그래서 잇몸 질환으로 이를 받거나 하게 될 때 이 두 조직에 대한 철저한 검사가 아주 중요하며 잔존 조직량에 따라 세밀한 치료 계획이 필요합니다.

특히 어금니의 경우 이 두 조직은 임플란트 식립과 임플란트의 기능에 많은 영향을 미칩니다. 아래 어금니의 경우 아래 턱 내에 신경관이 지나가는데 상부 치아 지지 골 조직이 상실되어 임플란트 식립을 위한 잔존골이 충분치 않아 임플란트를 심을 수 없는 상태까지 이를 수 있습니다. 이를 빼게 되면 잇몸의 바깥쪽 부분이 주저 앉는 경우도 있고 이 현상이 발생할 경우 잇몸 뼈의 두께가 좁아지곤 합니다.

어금니의 강한 힘에 견뎌야 할 경우가 많기 때문에 되도록이면 두껍고 가능한 한 긴 임플란트 식립을 고려합니다. 이렇게 잇몸뼈의 높이나 두께가 모자라거나 이상적인 임플란트 치료가 힘들게 됩니다.

▶ 1255호에서 계속됩니다.

YON DENTAL GROUP
Gene H. Park DDS, MS
한인 치주임플란트 수술 전문의
Garden Grove Office: (714) 530-1948
Fullerton Office: (714) 519-3932



SC FOOT AND ANKLE CENTER

scfootnankle.com

강현국 김상엽 발&발목 전문센터

Southern California Foot and Ankle Center

당뇨 신발
보험 적용 & 문의 환영

Medi-Cal
0세부터 20세까지

— 전문 발&발목 질환 진료과목 —

- 발 통증 (Plantar Fasciitis)
- 평발 (Flat Feet)
- 무지외반증 (Bunion)
- 작은발가락 기형 (Hammer toe)
- 당뇨병성 질환 (Diabetic Ulcer, Neuropathy)
- 내성 발톱질환 (Ingrown Toenail, Fungal Toenail)
- 신경종 (Neuroma)

- 발통풍 (Gout Attack)
- 발.발목 골절 (Foot and Ankle Fracture)
- 사마귀 (Plantar Warts)
- 무좀 (Athlete's Foot)
- 아킬레스 건염 (Achilles Tendonitis)
- 발 성형수술 (Foot Plastic Surgery)
- 소아 안짱다리 교정 (Intoe gait)

★ 레이저 곰팡이 발톱 치료 Special ★

강현국
Hyun Kang DPM

University of California, Irvine BS
Medical Education: School of Podiatric Medicine at Barry University
Residency: Kendall Regional Medical Center, Trauma Surgery Center
Hospital Affiliation: La Palma Intercommunity Hospital, West Anaheim Medical Center

김상엽
Sang Kim DPM

University of California, Irvine BS
Medical Education: School of Arizona Podiatric Medicine at Midwestern University
Residency: Bridgeport Hospital Yale New Haven Health
Hospital Affiliation: La Palma Intercommunity Hospital, West Anaheim Medical Center

각종 보험 PPO, HMO, Medicare, 저렴한 Cash Plan

LA 213)352-1090
520 S. Virgil Ave Suite 105
Los Angeles CA 90020

OC 714)735-8588
5451 La Palma Ave. Suite 26
La Palma, CA 90623

FAX 562)249-8443
TALK ID : scfoot
scfootnankle@gmail.com