

■ 법률 칼럼

시민권자 의붓자녀의 영주권 신청

한인들 중 많은 사람들이 결혼을 통해서 영주권을 취득하고 있습니다. 그런데 재혼인 경우, 영주권 초청을 받는 사람이 이전 배우자와의 사이에서 자녀를 둔 경우가 있습니다. 그래서 시민권자의 의붓자녀도 이민 초청이 되는지가 큰 이슈가 되고 있습니다. 오늘은 이에 대해서 자세히 알아보도록 하겠습니다.

시민권자와의 결혼을 통해서 영주권을 신청하는 경우에는 이민 쿼터로 인해 순위가 정해져 있는 다른 가족 초청과 달리 영주권 문호가 항상 오픈 상태이기 때문에 가족이민 청원서(I-130)와 영주권신청서(I-485)를 함께 접수할 수 있습니다. 그리고 이 경우에 영주권 신청인이 미국에 합법적으로 입국했다가 서류 미비로 불법체류가 되었다고 하더라도 영주권을 받을 수가 있습니다. 그러나 밀입국의 경우는 601(a)라는 면제 신청이 승인을 받지 않으면 영주권 취득이 불가능합니다.

우선 의붓자녀가 시민권자 의붓부모의 초청을 통해 영주권을 받으려면 이민법상으로 의붓자녀로서 인정을 받아야만 합니다. 이를 위해 다음 두 조건을 충족시켜야 합니다.

- 1) 의붓자녀가 21세 미만의 미혼자이어야 합니다.
- 2) 의붓자녀의 친부모가 시민권자 의붓부모와 그 자녀가 18세가 되기 전에 결혼을 했어야 합니다.



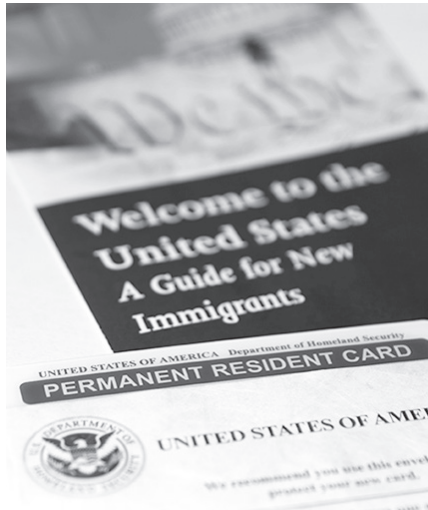

예를 들어 지금 17세의 미혼 자녀를 둔 남성이 미국 시민권자 여성과 결혼할 경우에, 현재 자녀가 17세이고 미혼이므로 첫 번째 조건이 충족됩니다. 그리고 자녀가 18세 이전에 결혼을 하게 되므로 또 2번째 조건이 충족됩니다. 그러므로 이 경우에 17세 미혼 의붓자녀는 시민권자 여성의 자녀로 간주되어 영주권 수속이 가능합니다. 재혼을 통한 의붓자녀 영주권 신청은 서류상으로 가족 관계 결혼 날짜 등을 잘 증명해야 하므로 가능하면 변호사를 통해서 수속을 하는 것이 좋습니다.

그리고 만약 18세 이후에 결혼을 하는 경우에는 시민권자 의붓 부모가 아니고 앞으로 영주권을 받게 되는 영주권자 친부모를 통해서 의붓자녀가 영주권을 신청해야 하는데 영주권자의 미성년 자녀로 영주권을 신청하게 되면 더 많은 시간이 소요된다는 사실에 유념하기 바랍니다.

Law Offices of
Joseph KW Cho
천관우 변호사

● LA Office: (213) 232-1655
● OC Office: (714) 522-5220



매주 첫째주 월요일 라디오 코리아 이민상담 진행

■ 치과 칼럼

심미 임플란트 치료 II



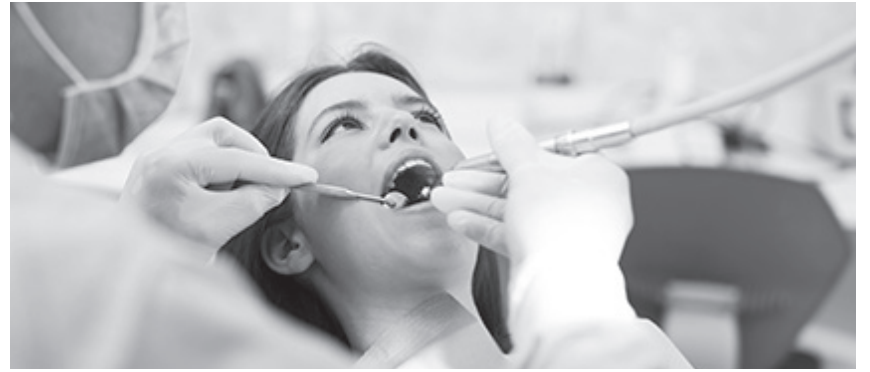

▶ 1249호에서 이어집니다.

한편 치아 주변 조직의 파괴가 많은 경우 뼈이식을 먼저 하게 되는 경우가 많습니다. 이 경우 임플란트 즉시 식립술이나 발치와 보전술로 얻을 수 있는 조직 보존량은 떨어진다 알려져 있습니다. 특히 조직 상실이 수직 방향으로 일어난 경우는 조직의 재형성이 거의 불가능하다고 알려져 있습니다. 그러다 보니 뼈이식이나 연조직의 이식은 수평 방향 조직 상실 부위에 국한해서 시행하고 있습니다. 치아의 협측 골은 아주 얇은 경우가 많기 때문에 작은 자극이나 감염에도 쉽게 파괴되는 경향이 있습니다.

그 결과 발생하는 조직 변화는 수평적으로 함몰되는 형태를 보입니다. 이런 변화는 뼈 이식이나 뼈이식과 함께 연조직 이식을 통해서 해결하려는 시도가 많이 있어왔고 좋은 결과들을 보이고 있습니다.

하지만 수직적인 변화의 경우는 또 다른 해결법을 모색해야 합니다. 조직 상실이 수직적으로 일어나긴 했지만 그 양이 작은 경우 혹은 임플란트 치료 후 잇몸의 퇴축으로 인해 발생하는 잇몸 선의 비대칭은 임플란트 주변 치아에 심미적인 치료를 하여 임플란트 보철물과의 조화를 맞추도록 하고 있습니다.

예를 들어 임플란트 치료 후 수복 보철치아의 길이가 상대 대칭 치아보다 약 1mm 정도 길어서 심미적으로 비대

칭이 눈에 띄게 보이게 되는 경우가 있다고 했을 때 이 상실된 잇몸의 재생을 시도하기 보다는 상대 대칭 치아의 잇몸선을 수술적으로 조절하여 임플란트 보철물의 잇몸선과 대칭, 조화를 이루도록 합니다. 물론 대칭 치아에 심미적으로 보철물 제작하여야 하는 경우가 많습니다.

만일 수직적인 조직의 파괴량이 많아서 조직 재형성법이나 주변 치아의 심미 보철을 통해서도 해결이 되지 않을 경우라면 수술법으로 해결할 수가 없기 때문에 보철 치료를 통해서 해결책을 제시하고 있습니다. 흔히 세라믹이라고 하는 도재를 사용하여 치아와 유사한 색을 지닌 보철물을 제작하는데 이 도재로 제작한 보철물의 잇몸 부분을 주변 잇몸 색과 유사한 색을 입혀서 제작하여 심미성을 회복하게 됩니다.

임플란트 심미 치료는 잇몸과 주변 뼈의 세밀한 검사와 판단을 통해서 철저히 준비하고 예측하지 못한 결과가 발생했을 경우 그 대책에 대해서 충분히 논의 된 후에 결정하는 것이 나중에 당황스러운 결과를 피할 수 있는 방법이라고 하겠습니다.

YON DENTAL GROUP
Gene H. Park DDS, MS
한인 치주 임플란트 수술 전문의
Garden Grove Office: (714) 530-1948
Fullerton Office: (714) 519-3932



SC FOOT AND ANKLE CENTER

scfootnankle.com

강현국 김상엽 발&발목 전문센터

Southern California Foot and Ankle Center

당뇨 신발
보험 적용 & 문의 환영

Medi-Cal
0세부터 20세까지

— 전문 발&발목 질환 진료과목 —

- 발 통증 (Plantar Fasciitis)
- 평발 (Flat Feet)
- 무지외반증 (Bunion)
- 작은발가락 기형 (Hammer toe)
- 당뇨병성 질환 (Diabetic Ulcer, Neuropathy)
- 내성 발톱질환 (Ingrown Toenail, Fungal Toenail)
- 신경종 (Neuroma)

- 발통풍 (Gout Attack)
- 발.발목 골절 (Foot and Ankle Fracture)
- 사마귀 (Plantar Warts)
- 무좀 (Athlete's Foot)
- 아킬레스 건염 (Achilles Tendonitis)
- 발 성형수술 (Foot Plastic Surgery)
- 소아 안짱다리 교정 (Intoe gait)

★ 레이저 곰팡이 발톱 치료 Special ★

강현국
Hyun Kang DPM
University of California, Irvine BS
Medical Education: School of Podiatric Medicine at Barry University
Residency: Kendall Regional Medical Center, Trauma Surgery Center
Hospital Affiliation: La Palma Intercommunity Hospital, West Anaheim Medical Center

김상엽
Sang Kim DPM
University of California, Irvine BS
Medical Education: School of Arizona Podiatric Medicine at Midwestern University
Residency: Bridgeport Hospital Yale New Haven Health
Hospital Affiliation: La Palma Intercommunity Hospital, West Anaheim Medical Center

각종 보험 PPO, HMO, Medicare, 저렴한 Cash Plan

LA 월~금 9am~1pm / 2pm~6pm 토 9am~2pm
OC 월~금 9am~12pm / 1pm~5pm 토 9am~2pm

LA 213)352-1090

520 S. Virgil Ave Suite 105
Los Angeles CA 90020

OC 714)735-8588

5451 La Palma Ave. Suite 26
La Palma, CA 90623

FAX 562)249-8443

TALK ID : scfoot
scfootnankle@gmail.com